DEPARTAMETO DE POLICIA DE CESAR AREA DE SANIDAD CESAR
FORMATO UNICO DE AUTORIZACIONES

MBRE DEL E
DECES
CODIGO
62

IRD/297

FECHA			GRADO	APELLIDOS Y NOMBRES DEL USUARIO	
DIA	MES	AÑO			
8	11	2019		**MARRIAGA ROSADO OMAIDA**	
TIPO FUNCIONARIO			CARNET N.	EDAD	
			49.741.004	AÑOS	CARRERA 17 A NO16-17
23-7-20060-19			UNIDAD PRESTADORA DEL SERVICIO		
			IMAGEN RADIOLOGICA Y DIAGNOSTICA S.A S		
TEL			SERVICIO SOLICITADO		
5891005			RX SENOS PARANASALES		
3175170295			TAC CRANEO SIMPLE		
			ORDEN VALIDA POR 60 DIAS		
			Sujeto de auditoria		
VALOR TOTAL			VALOR EN LETRAS		
MEDICO DE REFERENCIA			SELLO AUTORIZADO		FIRMA USUARIO
					OMAIDA M.R 49741004

Alvaro Alberto Mantilla P.
Médico Cirujano - E.M. 8.5.5.A
Dietista - C.C. 77015...
Auditor M.6.1.6.0

02

ESE HOSPITAL ROSARIO PUMAREJO DE LOPEZ
NIT: 892399994

SOLICITUD DE EXÁMENES

EVOLUCION MEDICA DE ESPECIALISTAS - HOSPITALIZACIÓN Y URGENCIAS

Nº Folio: 1 Folio Asociado: Fecha Folio:22/08/2019 9:10:15 a. m.

Nº Historia Clínica: 49741004

DATOS PERSONALES

Nombre Paciente: OMAIDA ELENA MARRIAGA ROSADO
Identificacion: 49741004 Sexo: Femenino
Fecha Nacimiento: 28/agosto/1963 Edad Actual: 55 Años \ 11 Meses \ 5 Dias Estado Civil: Casado
Dirección: CRA 5 NO 4-07 VALENCIA DE JESUS Teléfono: 3043933432
Procedencia: VALLEDUPAR Ocupación:

DATOS DE AFILIACIÓN

Entidad: MINISTERIO DE DEFENSA NACIONAL POLICIA NACIONAL- DEPARTAMENTO DE POLICIA CESA R Régimen: Regimen_Simplificado
Plan Beneficios: MINISTERIO DE DEFENSA NACIONAL POLICIA NACIONAL- DEPARTAMENTO DE POLICIA CESAR - AMBULATORIO Nivel - Estrato: REGIMEN ESPECIAL

DATOS DEL INGRESO

Responsable: Teléfono Resp:
Dirección Resp: Nº Ingreso: 2127579 Fecha: 22/08/2019 8:09:14 a. m.
Finalidad Consulta: No_Aplica Causa Externa: Enfermedad_General

DIAGNOSTICO: M545 - LUMBAGO NO ESPECÍFICADO

LISTADO DE EXAMENES		AREA SERVICIO:	017	SERV. AMBULATORIOS- CONSULTA MEDICA ESPECIALIZADA	
CODIGO	DESCRIPCION			CANTIDAD	ESTADO
HRPL237	CONSULTA DE CONTROL POR ESPECIALISTA EN NEUROCIRUGIA			1	Rutinario
CITA POR NEUROCIRUGIA CON RESULTADOS					
29101	ELECTROMIOGRAFIA CADA EXTREMIDAD			2	Rutinario
ELECTROMIOGRAFIA DE MIEMBROS INFERIORES Y NEUROCONDUCCION					

Total Items: 2

Dr William Gutierrez
R.M. 12689

WILLIAM ENRIQUE GUTIERREZ ORTIZ

589

19210023

Nombre reporte : HCRPReporteDBase
LICENCIADO A: [HOSPITAL ROSARIO PUMAREJO DE LOPEZ - VALLEDUPAR,] NIT [892399994-5]

Direccion: Calle 16C No. 7 - 141 Barrio Santana (Avenida La Popa)
Fax: (57 + 5) 5748451
PBX:(57 + 5) 5712339 Valledupar - Colombia


MINISTERIO DE DEFENSA NACIONAL
POLICIA NACIONAL

CC 49741004
Documento de Identificación

CASUR

MARRIAGA ROSADO
Apellidos

OMAIDA ELENA
Nombres

CONYUGE
Parentesco con Titular

PERMANENTE
Fecha de Vencimiento

CC 19583367
Titular

AGENTE (F)
Categoria del Titular


REPUBLICA DE COLOMBIA
IDENTIFICACION PERSONAL
CEDULA DE CIUDADANIA

NUMERO 49.741.004
MARRIAGA ROSADO

OMAIDA ELENA

FIRMA


28-JUL-1963
Fecha de nacimiento

302660654
Numero de carné

O+
G.S.Rh

F
Sexo

SANIDAD

INDICE DERECHO

Dirección cra 15 - Nº 407. Valencia de Jesus.


FECHA DE NACIMIENTO 28-AGO-1963
VALLEDUPAR
(CESAR)
LUGAR DE NACIMIENTO

1.56
ESTATURA

O+
G.S. RH

F
SEXO

09-DIC-1985 VALLEDUPAR
FECHA Y LUGAR DE EXPEDICION

REGISTRADOR NACIONAL
CARLOS ARIEL SÁNCHEZ TORRES

INDICE DERECHO

A-1200100-00483217-F-0049741004-20131002 0035239320A 2 7792496049

cra 5 # 407
vlcia de Jesus
304 393 3432.

IMAGEN RADIOLOGICA DIAGNOSTICA S.A.S.

824006480

DIR : Cra 17A No. 16-17 Valledupar - Cesar

PBX : (57) 5 589 10 05 Email: info@irdsas.com

ORIGINAL

Fecha : 15/11/2019
Hora : 08:52 a.m.
Página 1/1

Vence en 30 Días

CLIENTE DEPARTAMENTO DE POLICIA DEL CESAR

NIT 800140623 **Contrato:** 0229

DIRECCIÓN CL 14 15 78

FACTURA DE VENTA FVC 741094

15 nov 2019 08:54 a.m.

Código IPS 200010077901 **Plan** 0229

Paciente 49741004 OMAIDA ELENA MARRIAGA ROSADO Tipo: Cédula_Ciudadanía **Ingreso** 889251

Régimen Contributivo **Sexo** Femenino **Edad** 56 Años \ 2 Meses \ 18 Días **F. Nac.** 28/08/1963

Dirección CARRERA 5 N 4 07 BR NASARENOS VALENCIA DE JESUS **Teléfono** 3128344805 **Estrato** GENERAL

Autorización IRD/297 **Fec Ingreso** 15/11/2019 **Facturador** 1065837513 - EMMANUEL POLO ESCOBAR

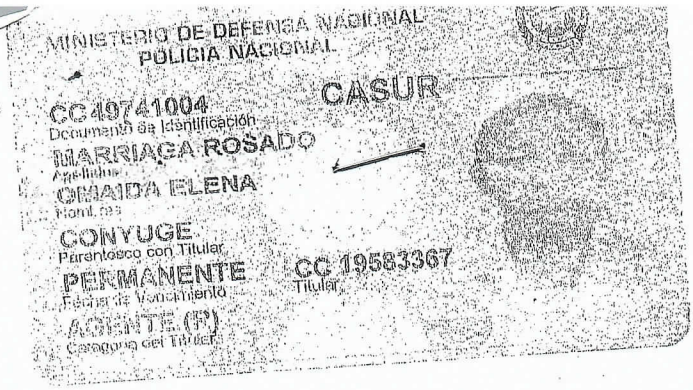
CÓDIGO	NOMBRE	CANT	VR UNIT	AJUSTE	VR PAC	VR ENT
	PROCEDIMIENTOS DE DIAGNOSTICOS					
870108	RADIOGRAFIA DE SENOS PARANASALESMédico : 42494762 - MAYRA TERESA VENCE DE LUQUEZ	1,00	$ 16.864,00	$ 0,00	$ 0,00	$ 16.864,00
879111	TOMOGRAFIA AXIAL COMPUTADA DE CRANEO SIMPLEMédico : 900741031 - DIAGNOSTICO E IMAGENES DEL VALLE IPS S.A.S.	1,00	$ 82.488,25	($ 0,25)	$ 0,00	$ 82.488,00

VALOR SUBTOTAL DE SERVICIOS PRESTADOS	
VALOR CUOTA DE RECUPERACION	
VALOR ANTICIPO	$ 0,00
VALOR CUOTA DE RECUPERACION RESPONSABILIDAD DEL USUARIO	$ 0,00
VALOR DESCUENTO	
VALOR TOTAL ORDEN DE SERVICIO	$ 99.352,00

TOTAL: NOVENTA Y NUEVE MIL TRESCIENTOS CINCUENTA Y DOS PESOS CON CERO CTVS M/Cte.

REPRESENTANTE LEGAL

ACEPTADA


MINISTERIO DE DEFENSA NACIONAL
POLICIA NACIONAL

CC49741004
Documento de Identificación

CASUR

MARRIAGA ROSADO
Apellidos

OMAIDA ELENA
Nombres

CONYUGE
Parentesco con Titular

PERMANENTE
Fecha de Vencimiento

CC 19583367
Titular

AGENTE (P)
Categoria del Titular


REPUBLICA DE COLOMBIA
IDENTIFICACION PERSONAL
CEDULA DE CIUDADANIA

NUMERO 40.741.004
MARRIAGA ROSADO

APELLIDOS
OMAIDA ELENA

FIRMA


28-JUL-1963
Fecha de nacimiento

302660654
Numero de carné

O +
G.S. RH

F
Sexo

SANIDAD

INDICE DERECHO

Dirección Cra 15 - N° 407. Valencia de Jesus.


FECHA DE NACIMIENTO 28-AGO-1963
VALLEDUPAR
(CESAR)
LUGAR DE NACIMIENTO

1.56
ESTATURA

O+
G.S. RH

F
SEXO

09-DIC-1985 VALLEDUPAR
FECHA Y LUGAR DE EXPEDICION

REGISTRADOR NACIONAL
CARLOS ARIEL SÁNCHEZ TORRES

INDICE DERECHO

A-1200100-00483217-F-0049741004-20131002 0035239320A 2 7792496849

cra 5 # 407
vlcia de Jesus
304 393 3432

IMAGEN RADIOLÓGICA DIAGNÓSTICA S.A.S.

FECHA: 15 DE NOVIEMBRE DE 2019.

NOMBRE : OMAIDA ELENA MARRIAGA ROSADO.
IDENTIF : 49741004.
EDAD : 56 AÑOS.
ESTUDIO : RX DE SENOS PARASALES.
ORDENADOR : DEPARTAMENTO DE POLICIA DEL CESAR

Los senos maxilares, frontal, esfenoidal y las celdillas etmoidales presentan normal neumatización y desarrollo. El velamiento parcial de los senos maxilares en la proyección de Waters se debe al efecto suma de los labios. El septum es central. Las fosas coanales están permeables. No se observan lesiones óseas. El diámetro de la columna aérea y los tejidos faríngeos visualizados son normales.

Atentamente;

DRA MAYRA VENCE DE LUQUE.
Medico Radiólogo.
Lector B certificado por NIOSH
RM 02295.
FF.

IMAGEN RADIOLÓGICA DIAGNÓSTICA S.A.S.

FECHA: 15 DE NOVIEMBRE DE 2019.

NOMBRE : OMAIDA ELENA MARRIAGA ROSADO.
IDENTIF : 49741004.
EDAD : 56 AÑOS.
ESTUDIO : TOMOGRAFIA COMPUTADA DE CRANEO SIMPLE.
ORDENADOR : DEPARTAMENTO DE POLICIA DEL CESAR

Se practicó barrido helicoidal desde la base del cráneo al vertex; evidenciándose:
Ventrículos en línea media de tamaño y configuración normal.
Adecuada diferenciación entre sustancia gris y blanca.
Calcificaciones fisiológicas de glándula pineal y plexos coroides.
Área focal e incremento de amplitud del espacio subaracnoideo a nivel de las regiones frontoparietales sugerentes de áreas focales atróficas corticales.
Fosa posterior y región de los ángulos cerebelos pontinos libres de lesiones.
Sin cambios de la densidad del parénquima cerebral y cerebeloso sugerentes de lesiones intracraneales.
Área selar, paraselar y retro-ocular de apariencia normal.
Planos óseos que conforman la bóveda craneana íntegros.

IMPRESIÓN DIAGNOSTICA: Sin cambios de la densidad del parénquima cerebral y cerebeloso sugerentes de lesiones intracraneales.
- Áreas focales atróficas corticales.

Atentamente,

DR. RODRIGO SOCARRAS.
Medico Radiólogo.
RM.10353.
SP.

Valledupar Cesar - Carrera 17A No. 16-17 Hernando De Santana
PBX: 589 1005 / Celular: 350 860 6105
Sede La Jagua de Ibirico
Diagonal 1 No. 3A-173 Tel. 576 9786 / Cel. 315 243 8261
La Loma - Av. Principal Calle 10 No. 19-11
Tel. 553 3433 / Cel. 316 227 6924

jueves, 22 de agosto de 2019 09:14 a. m.

ESE HOSPITAL ROSARIO PUMAREJO DE LOPEZ
NIT: 892399994

SOLICITUD DE EXÁMENES

EVOLUCION MEDICA DE ESPECIALISTAS - HOSPITALIZACIÓN Y URGENCIAS

Nº Folio: 8 **Folio Asociado:** **Fecha Folio:**22/08/2019 9:10:15 a. m.

Nº Historia Clínica: 49741004

DATOS PERSONALES

Nombre Paciente: OMAIDA ELENA MARRIAGA ROSADO
Identificacion: 49741004 **Sexo:** Femenino
Fecha Nacimiento: 28/agosto/1963 **Edad Actual:** 55 Años \ 11 Meses \ 25 Días
Estado Civil: Casado
Dirección: CRA 5 NO 4-07 VALENCIA DE JESUS
Teléfono: 3043933432
Procedencia: VALLEDUPAR
Ocupación:

DATOS DE AFILIACIÓN

Entidad: MINISTERIO DE DEFENSA NACIONAL POLICIA NACIONAL- DEPARTAMENTO DE POLICIA CESAR
Régimen: Regimen_Simplificado
Plan Beneficios: MINISTERIO DE DEFENSA NACIONAL POLICIA NACIONAL- DEPARTAMENTO DE POLICIA CESAR - AMBULATORIO
Nivel - Estrato: REGIMEN ESPECIAL

DATOS DEL INGRESO

Responsable:
Teléfono Resp:
Nº Ingreso: 2127579 **Fecha:** 22/08/2019 8:09:14 a. m.
Dirección Resp:
Causa Externa: Enfermedad_General
Finalidad Consulta: No_Aplica

DIAGNOSTICO: M545 - LUMBAGO NO ESPECIFICADO

LISTADO DE EXÁMENES		ÁREA SERVICIO: 027	APOYO DIAGNOSTICO - IMAGENOLOGÍA	
			CANTIDAD	ESTADO
CODIGO	DESCRIPCION			
21701	TOMOGRAFIA CRANEO SIMPLE		1	Rutinario

TAC DE CRANEO SIMPLE

Total Ítems: 1

BIOMEDICAL LTDA.
Dr. William Gutierrez
C.C. 19.210.023 - R.M. 12689

WILLIAM ENRIQUE GUTIERREZ ORTIZ

689

19210023

Nombre reporte : HCRPReporteDBase
LICENCIADO A: [HOSPITAL ROSARIO PUMAREJO DE LOPEZ - VALLEDUPAR,] NIT [892399994-5]

Direccion: Calle 16C No. 17 - 141 Barrio Santana (Avenida La Popa)
Fax: (57 + 5) 5748451
PBX:(57 + 5) 5712339 Valledupar - Colombia

IMAGENES RADIOLOGICA DIAGNOSTICA S.A.S

FICHA DE DATOS CLINICOS

VERSIO N. 06

VIGENCI A: 26/03/16

TOMOGRAFIA

Tipo de Estudio: Craneo 5 Fecha: Nov. 15-19

DATOS PERSONALES

Nombre del paciente: Omaida mariaga Rosado

N° Identificación: Edad: 56 Sexo: F X M

Teléfono: 4974004 Peso:

Correo Electrónico: policia

DATOS CLINICOS

Diagnóstico: Ate con Cefalea

Antecedentes Alérgicos:

Embarazo: SI NO NA

OBSERVACIONES: PLACAS PRESTADAS SI NO

Diligenciado por:

POLICIA NACIONAL

DIRECCIÓN DE SANIDAD
ORDEN DE SERVICIO DE IMAGENES
ESPAB VALLEDUPAR

No Orden 1908025515

Fecha de Impresión 2019/08/22 14:44:15

Paciente : CC 49741004 OMAIDA ELENA MARRIAGA ROSADO **No. Historia :** 49741004 PF 00

Tipo de Plan : EPS

Plan : PLAN INTEGRAL DE ATENCION **Tipo Vinculación :** BENEFICIARIO **Categoría :** A

Fecha de Evolución : 2019/08/22 **Edad :** 56 A?os **Sexo :** Femenino

Ubicación Sin Asignacisn de Cama **Ámbito :** Ambulatorio

Servicio Solicitado

Catastrofica	Codigo	Prestación	Cantidad	Prioridad
NO	870108	RADIOGRAFIA DE SENOS PARANASALES	1	NORMAL

	Código	Descripción
Impresión Diagnóstica	J019	SINUSITIS AGUDA NO ESPECIFICADA

Datos Clínicos de Importancia --------

Datos Relevantes de Laboratorio e Imágenes Diagnósticas Previas

PACIENTE CON RINOOREA ANTERIOR OTLGIA DISFONIA ESCURRIMEINO POSTERIOR

Estudio de: (Parte del Cuerpo) RX DE SENOS PARANASALES

Estudio de: (Parte del Cuerpo)

Requiere Equipo Portatil NO **Requiere Ecografo Portatil** NO **Requiere Intensificador/Fluoroscopio** NO

Antecedentes HTA

Observaciones PESQUIZAR SINUSUPATIA

ORDENADO

TORRES RAMOS EDWIN

Dr. Edwin Torres Ramos MD. Otorrinolaringólogo RM. 2939 CC. 5.1[illegible]60

Firma:

C:\IPS\Reportes\rptpatol.rpt